Cintura escapular y miembros superiores

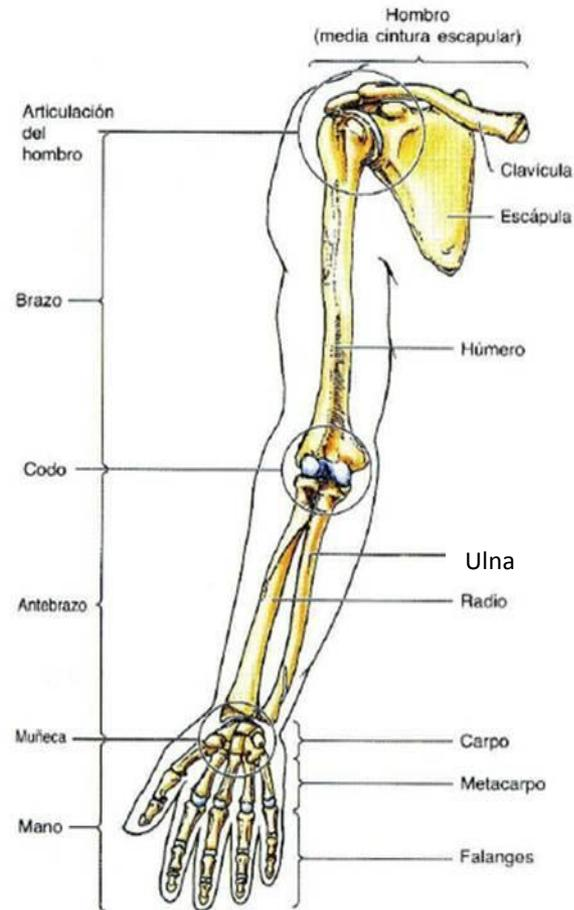

Escápula

- Cubre de la 2ª a la 7ª costilla
- Cavidad glenoidea, 4 x 3 cms.



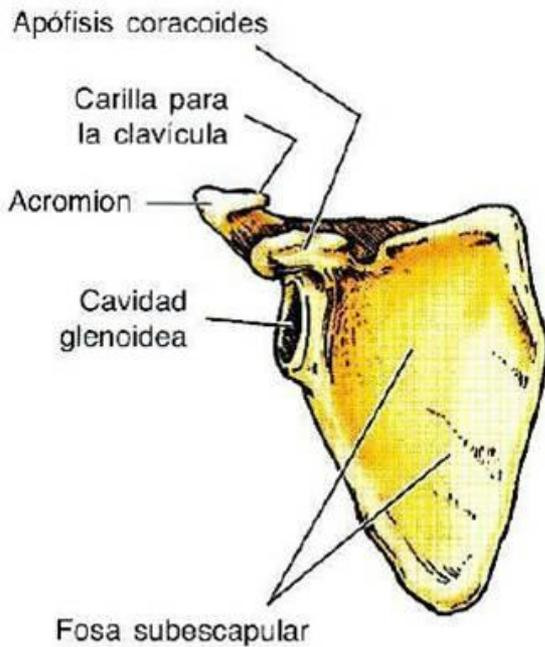

Cara costal



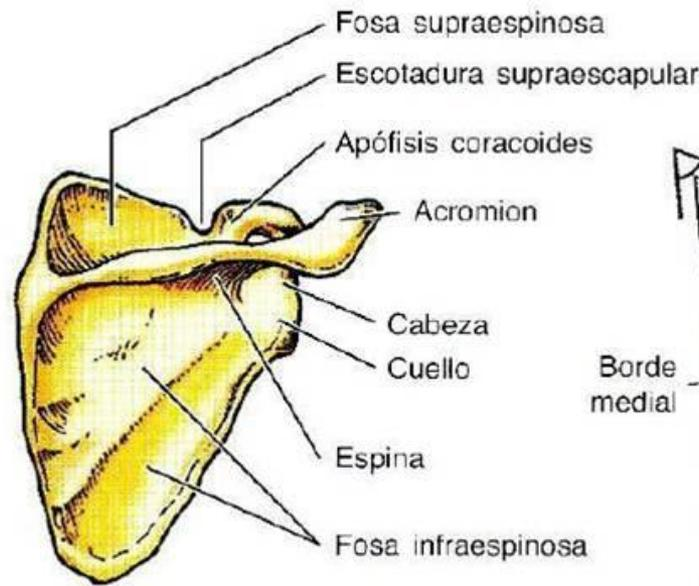

Cara posterior



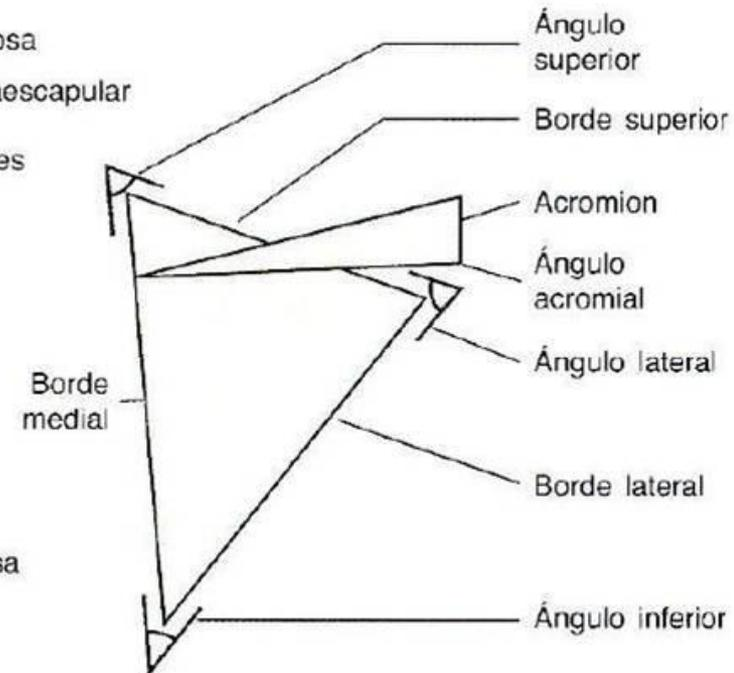

Escápula



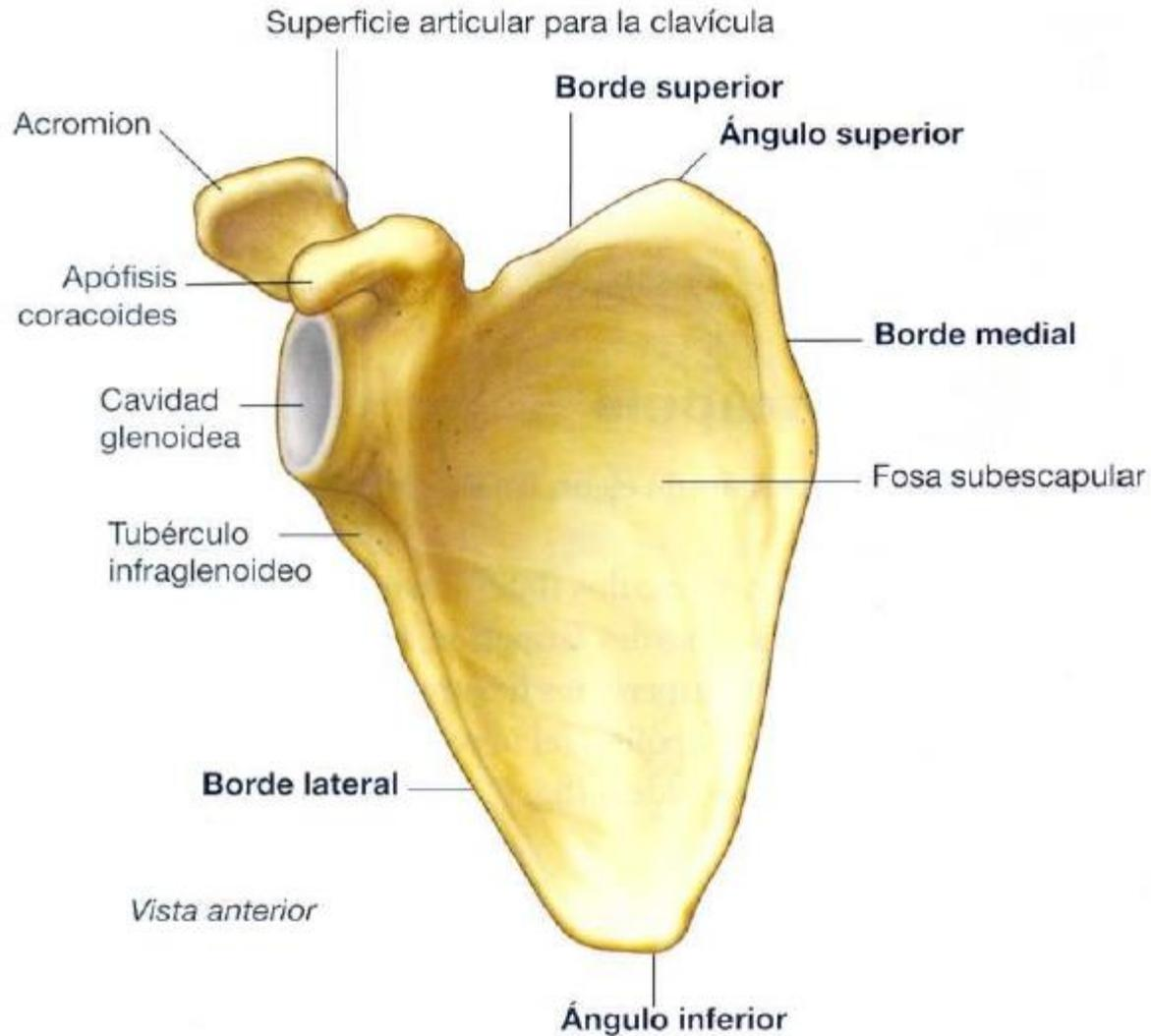

Escápula

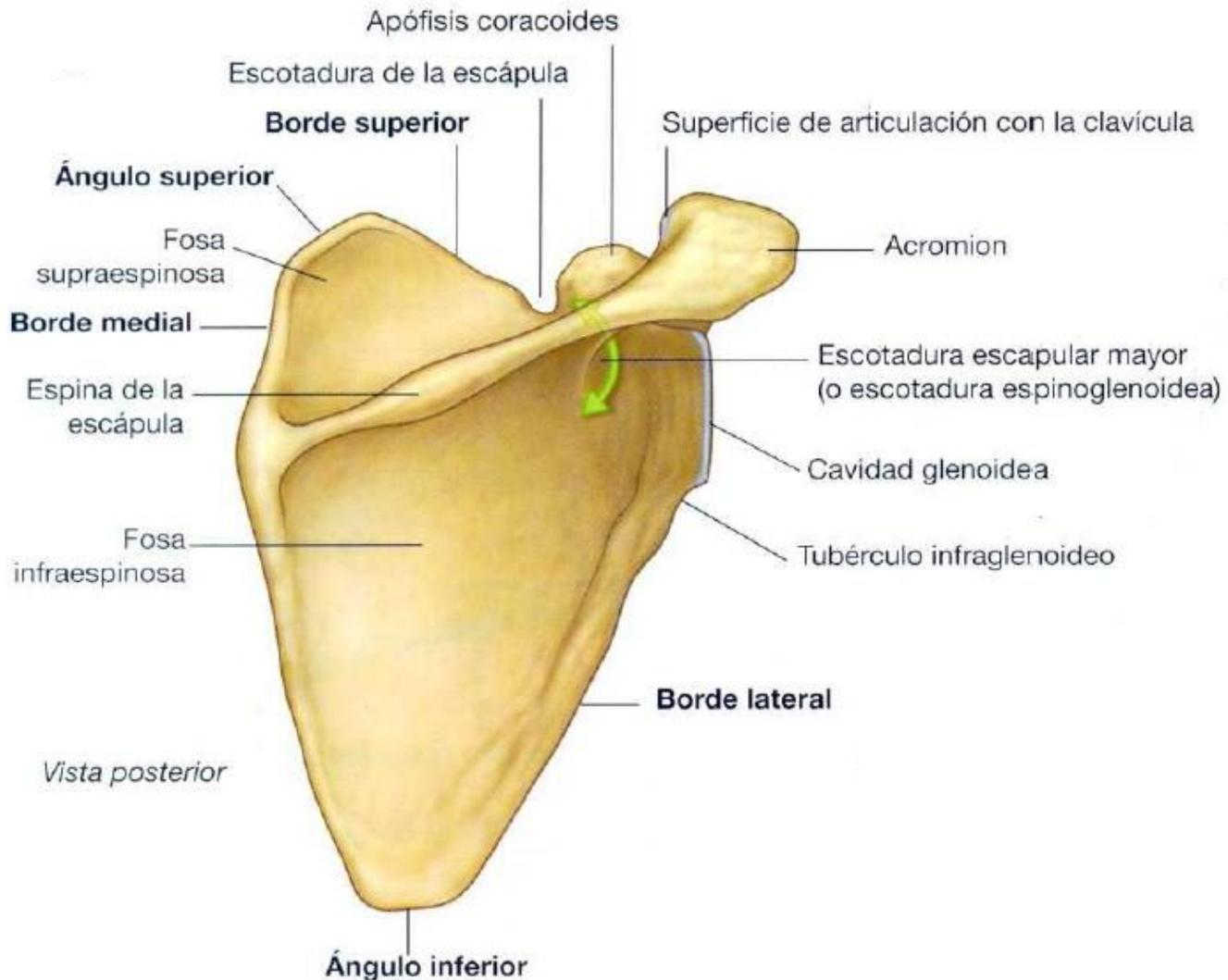

Escápula



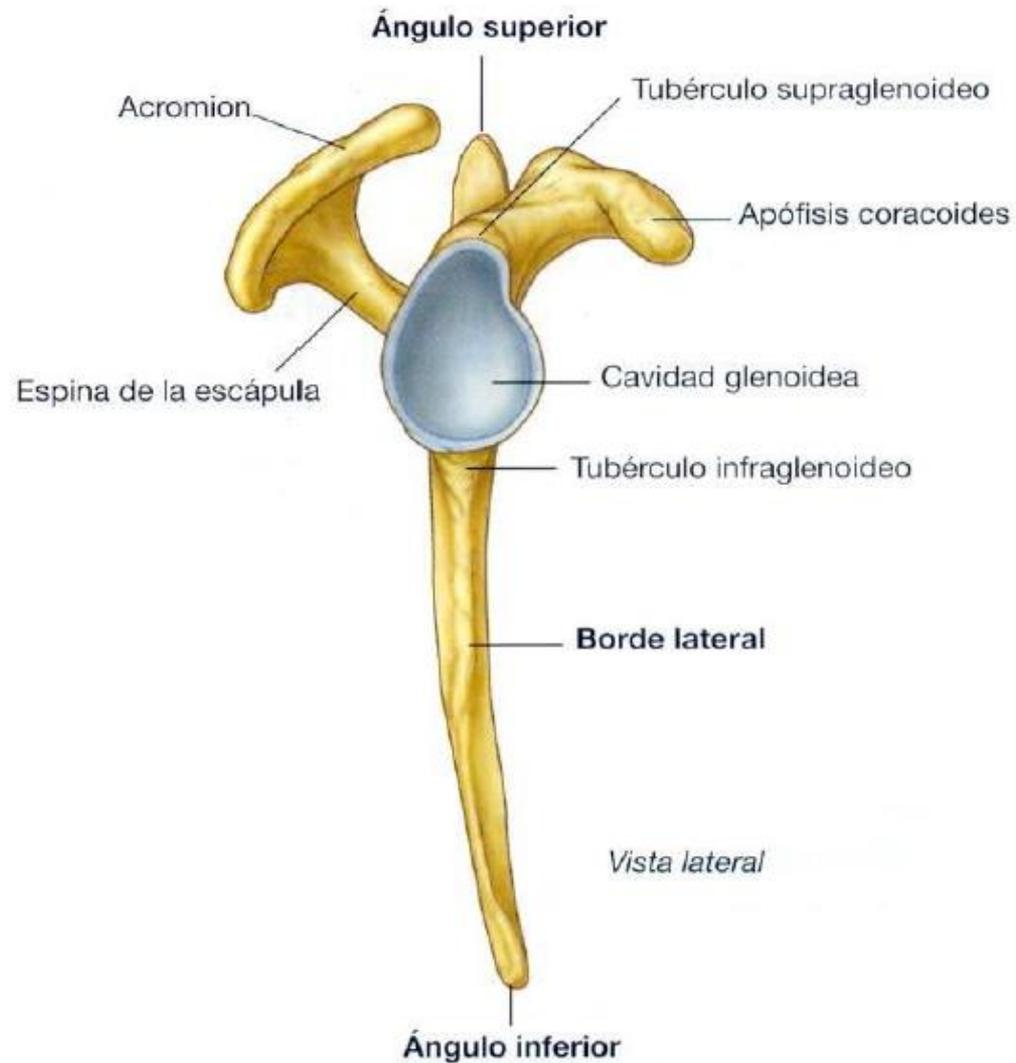

Clavícula

- Cóncava
- Convexa



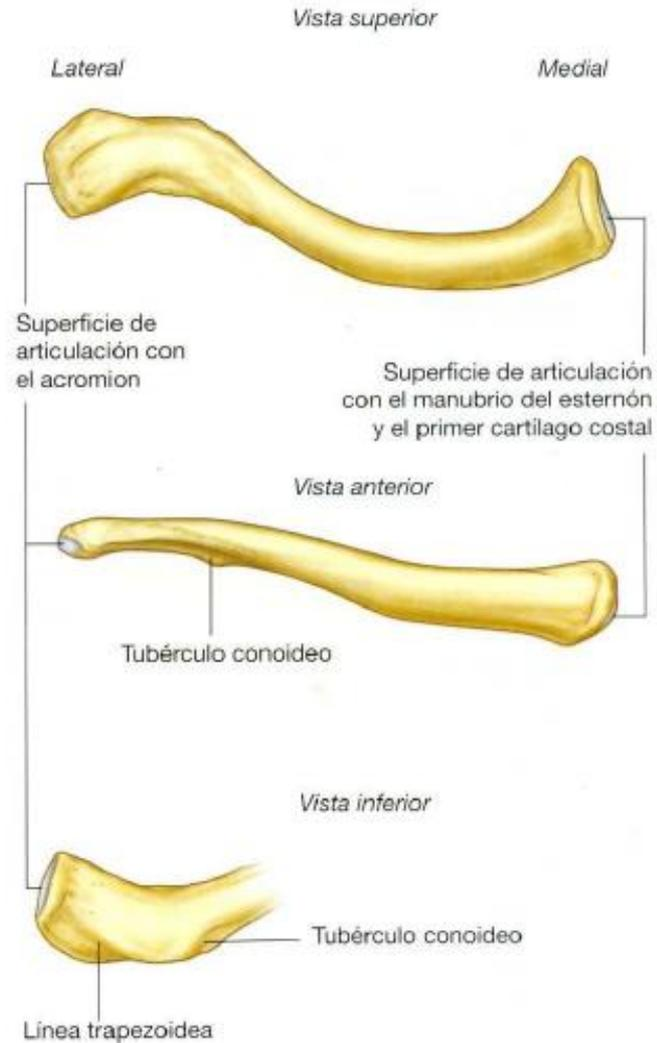

Clavícula

Clavícula derecha



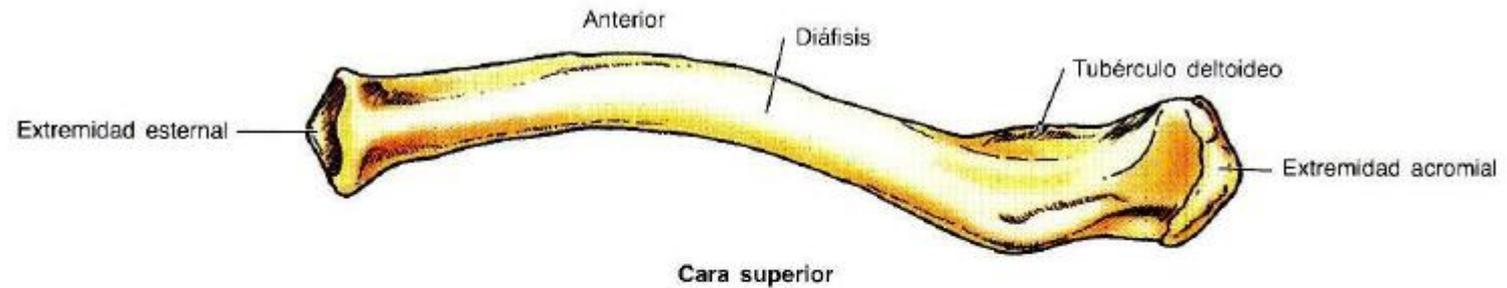

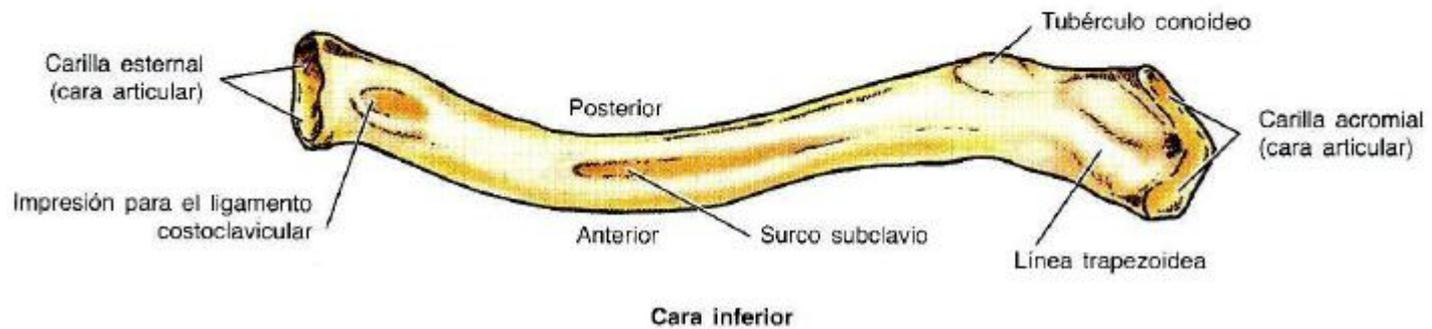

Húmero

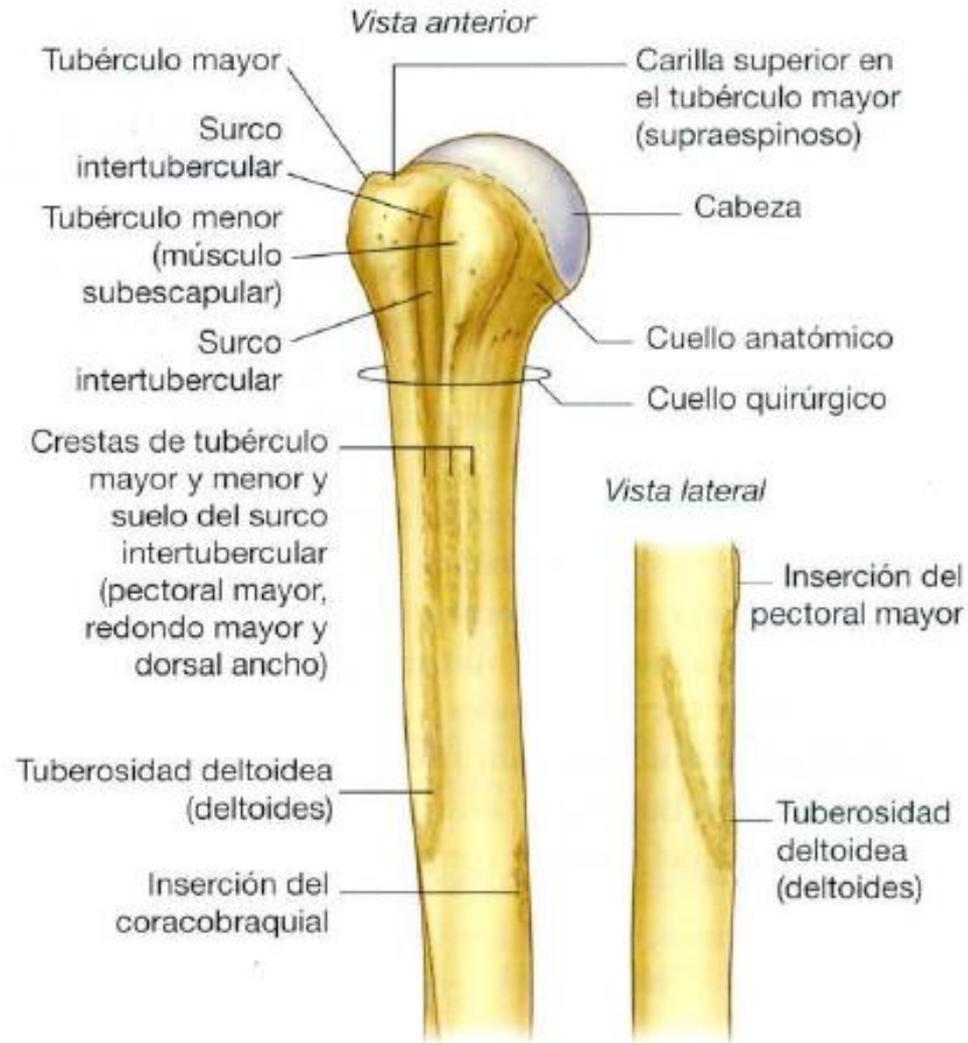

Húmero



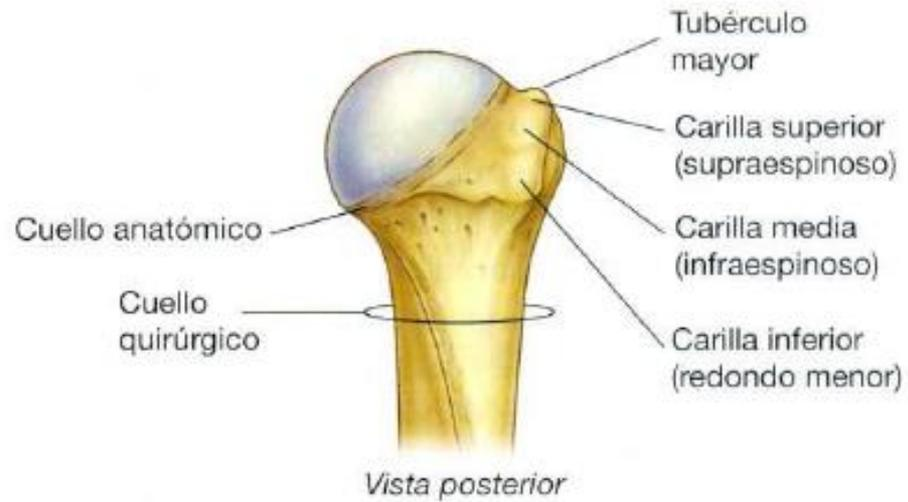

Articulación esternoclavicular

- Silla de montar

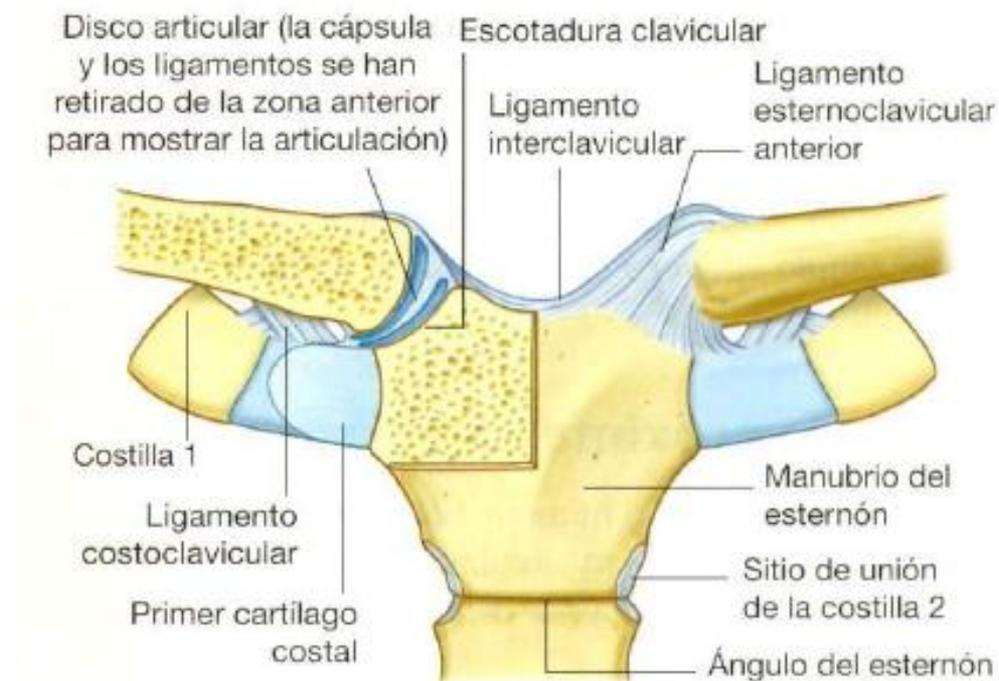

Articulación acromioclavicular

- Plana

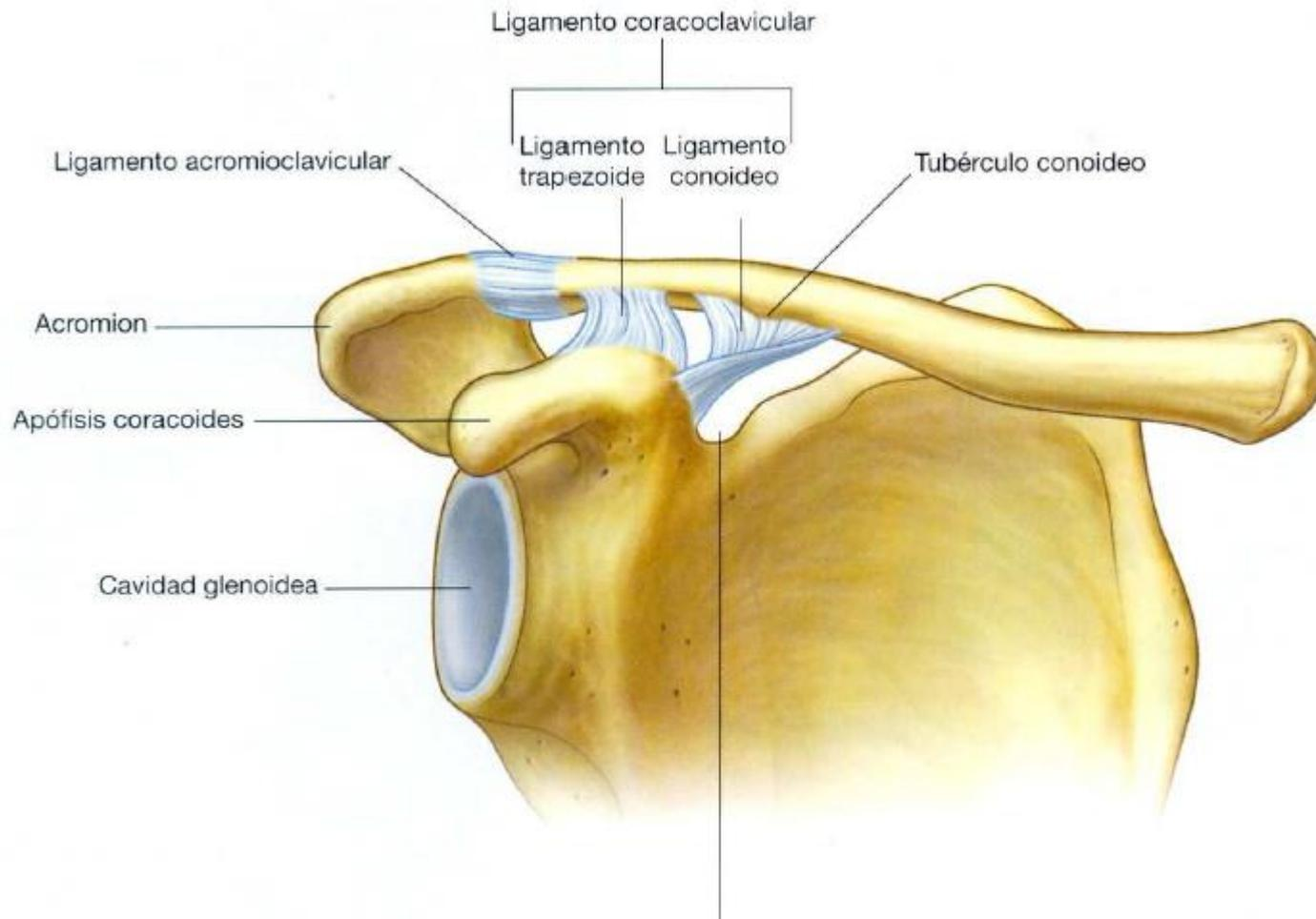

Ligamentos

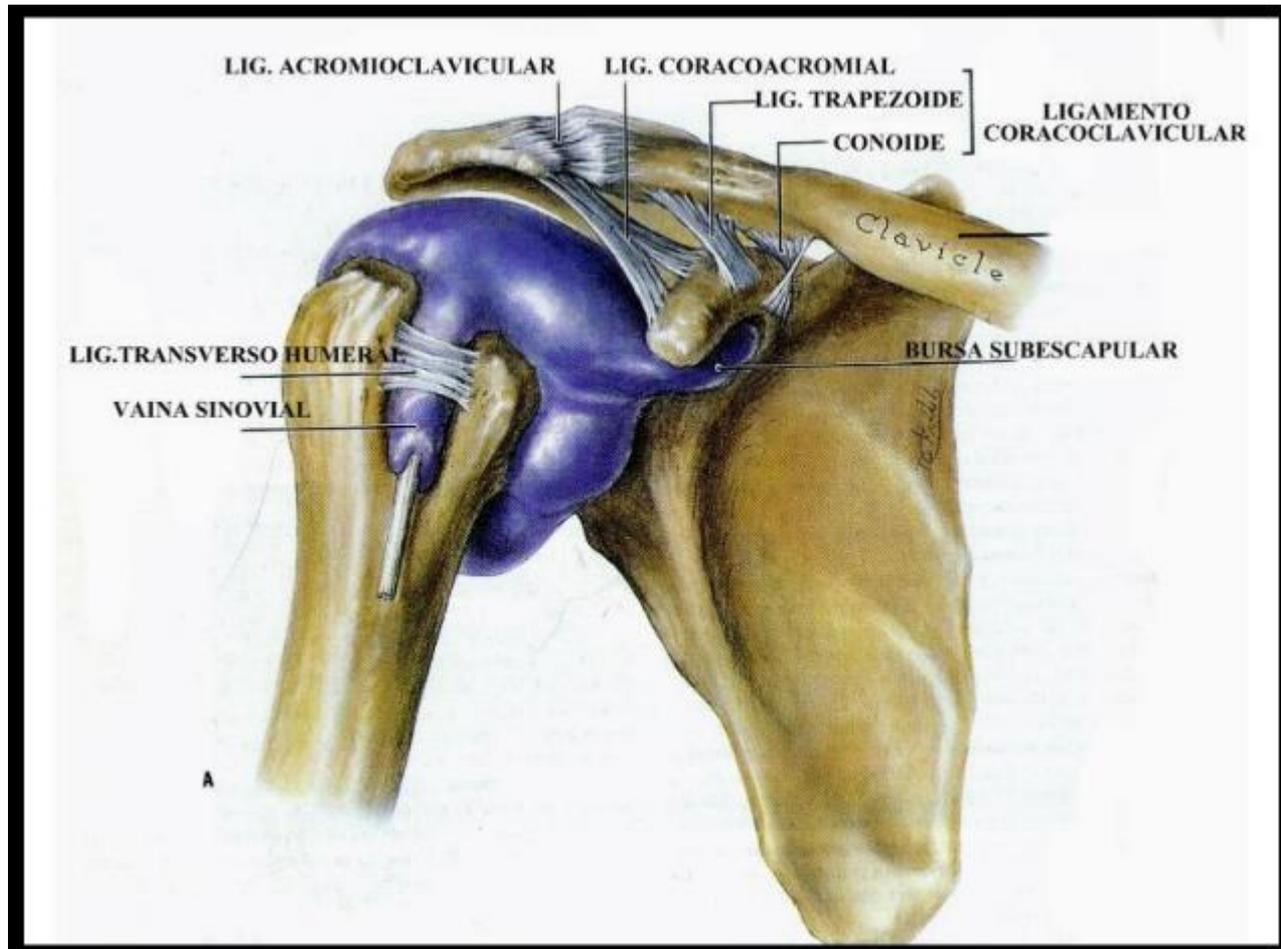

Articulación glenohumeral

- Enartrosis



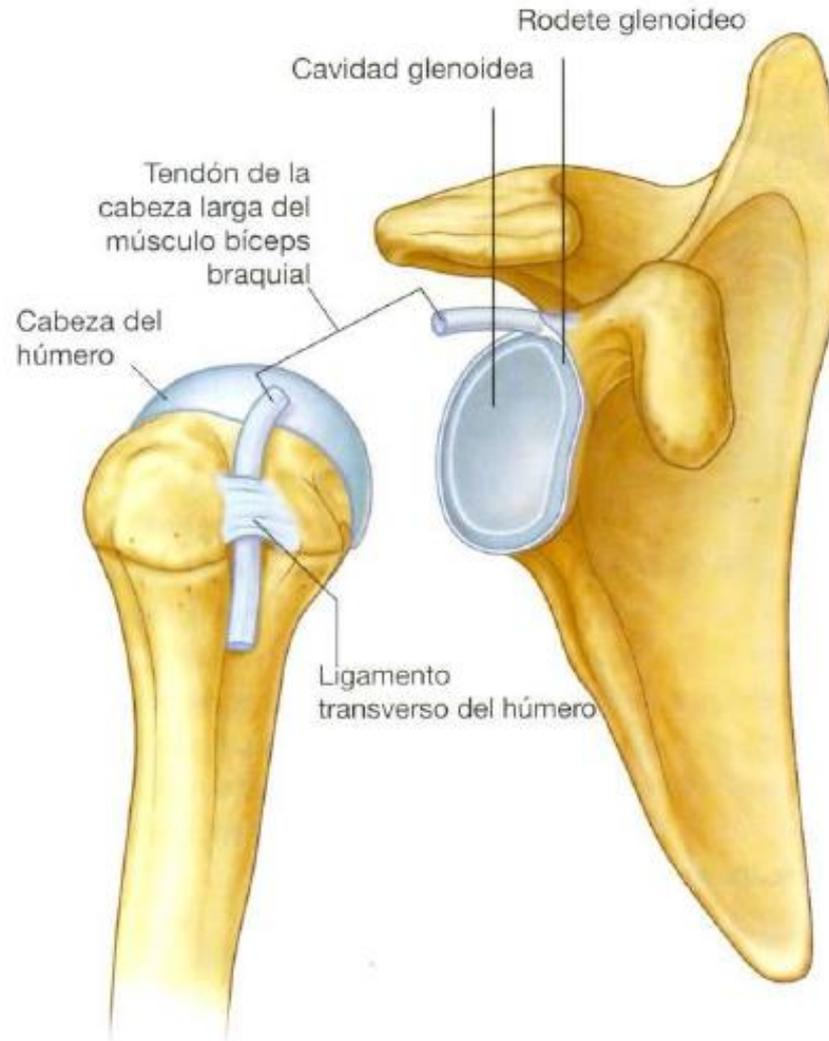

Articulación glenohumeral



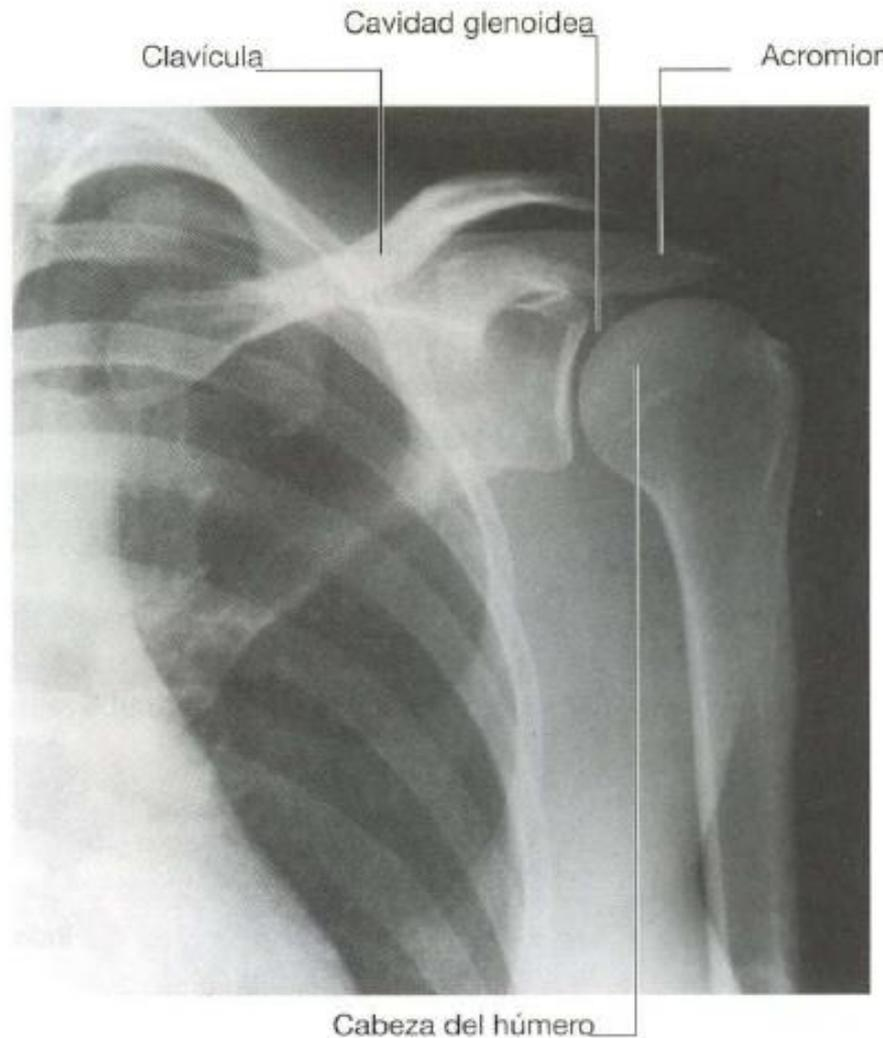

Subescapular

O: Fosa subescapular. (dos tercios mediales)

I: Tubérculo menor del húmero.

A: Rotador interno de hombro.



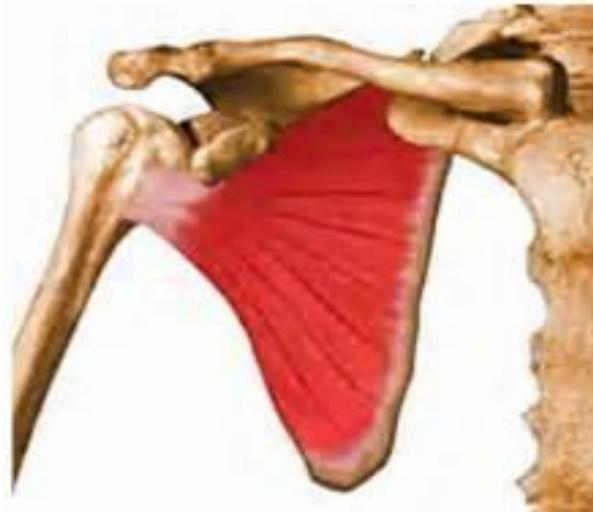

Supraespinoso

O: Fosa supraespinosa. (dos tercios mediales)

I: Tubérculo mayor del húmero. (carilla superior)

A: Abductor de hombro.



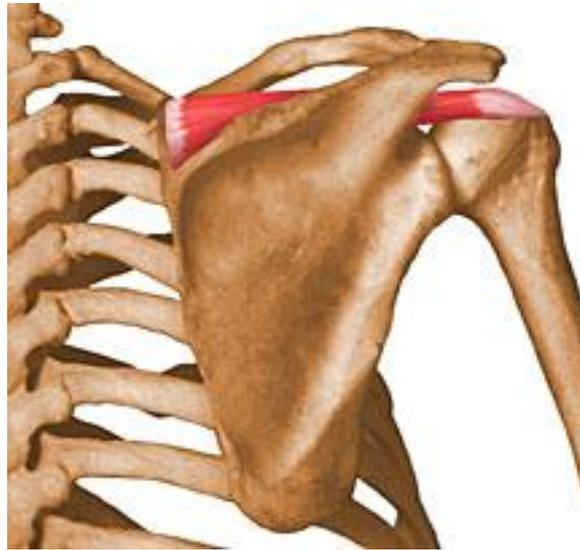

Infraespinoso

- O: Fosa infraespinosa. (dos tercios mediales)
- I: Tubérculo mayor del húmero. (carilla media)
- A: Rotador externo de hombro.



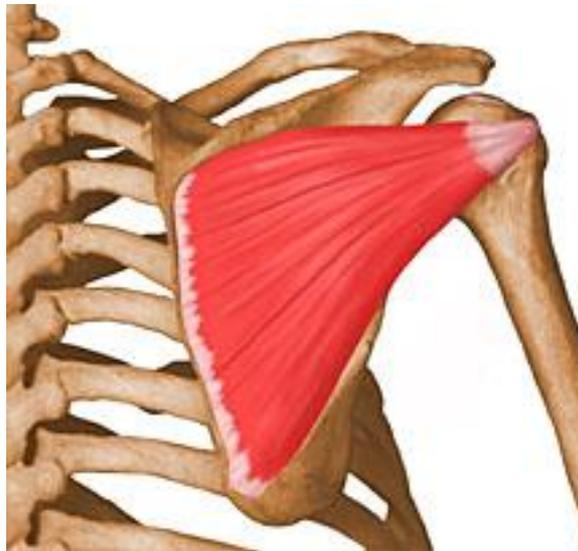

Redondo menor

O: Tercio medio de la cara posterior de la escápula, a lo largo del borde lateral.

I: Tubérculo mayor del húmero. (carilla inferior)

A: Rotador externo de hombro.



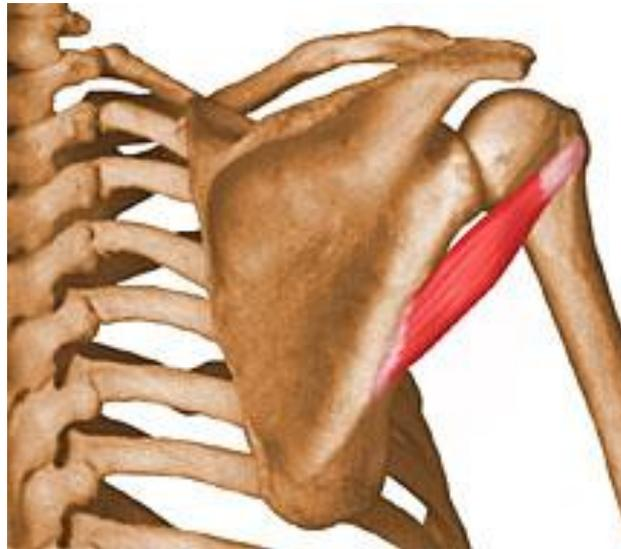

Manguito de los rotadores

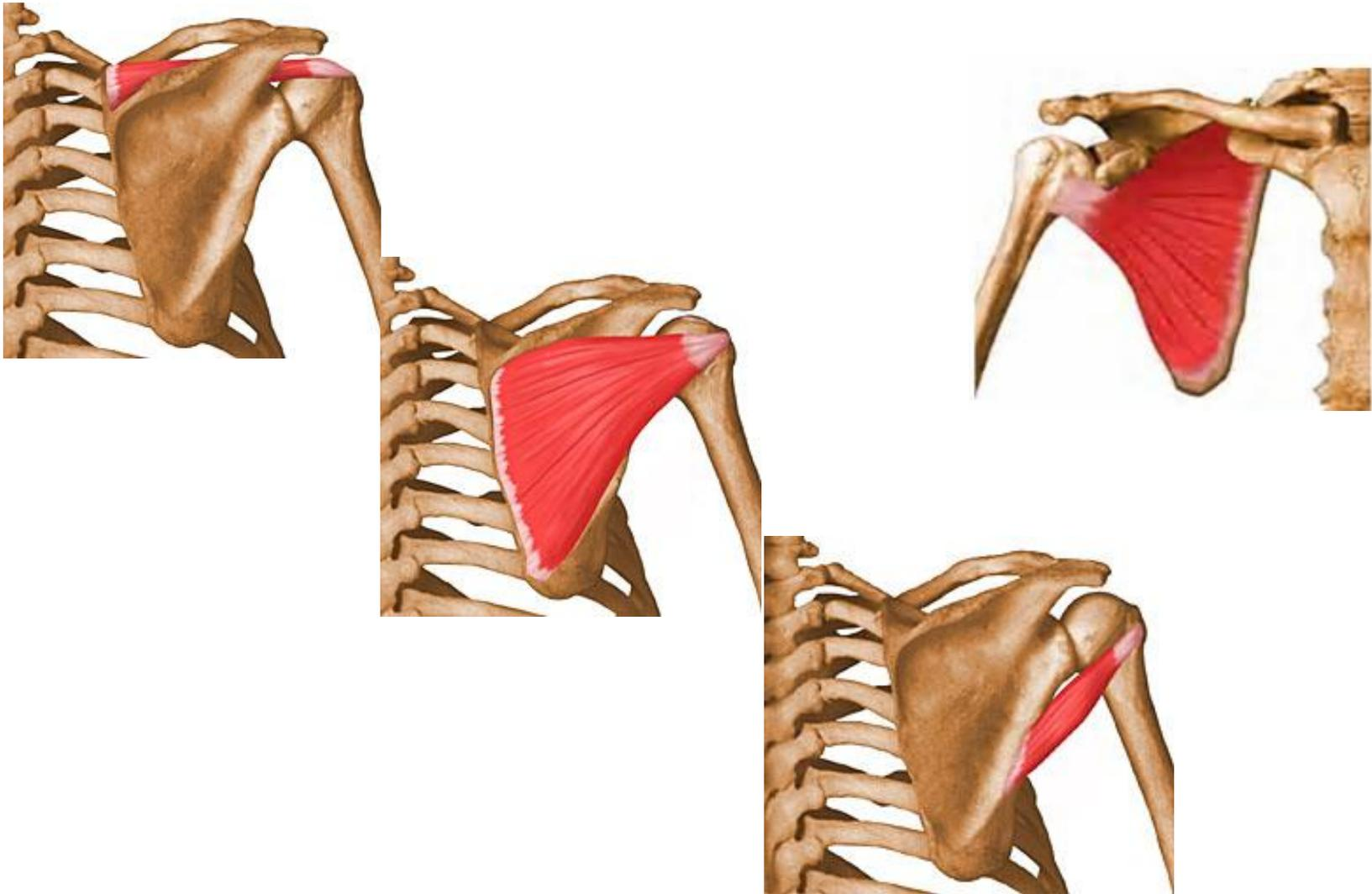

Redondo mayor

O: Tercio inferior de la cara posterior de la escápula, a lo largo del borde lateral.

I: Labio medial del surco intertubercular.

A: Aductor, extensor y rotador interno de hombro.



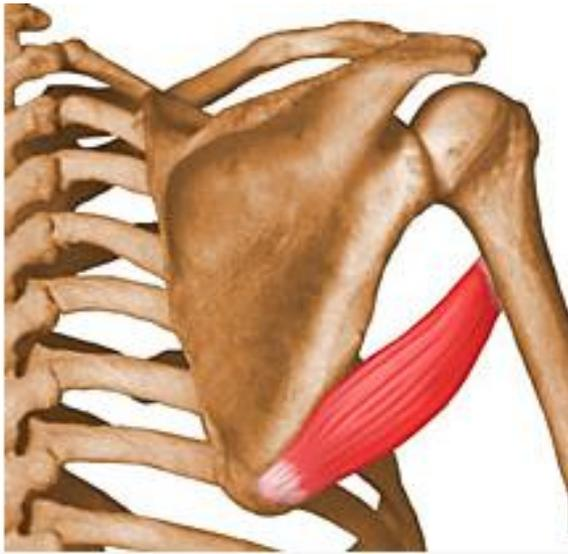

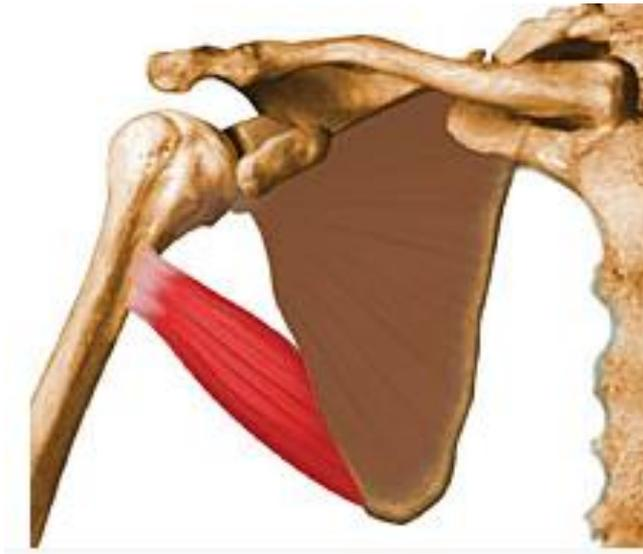

Deltoides

O: 1/3 lateral de la clavícula, acromion y espina de la escápula.

I: Tercio medio de la cara lateral del húmero. (Tuberosidad deltoidea)

A: Abductor de hombro.

fibras anteriores: flexión y rotación interna de hombro

fibras posteriores: extensor y rotador externo de hombro



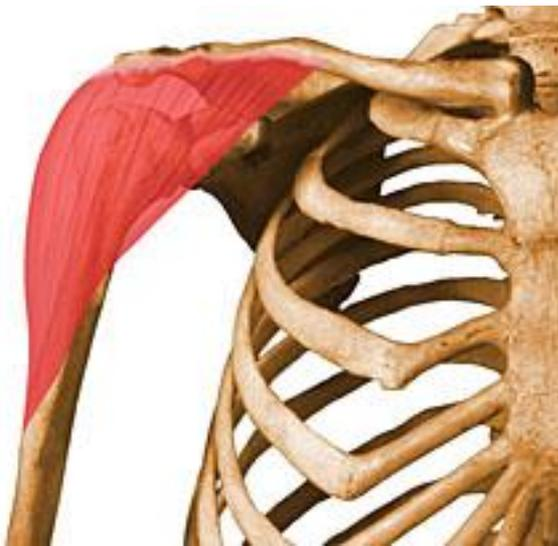

Deltoides



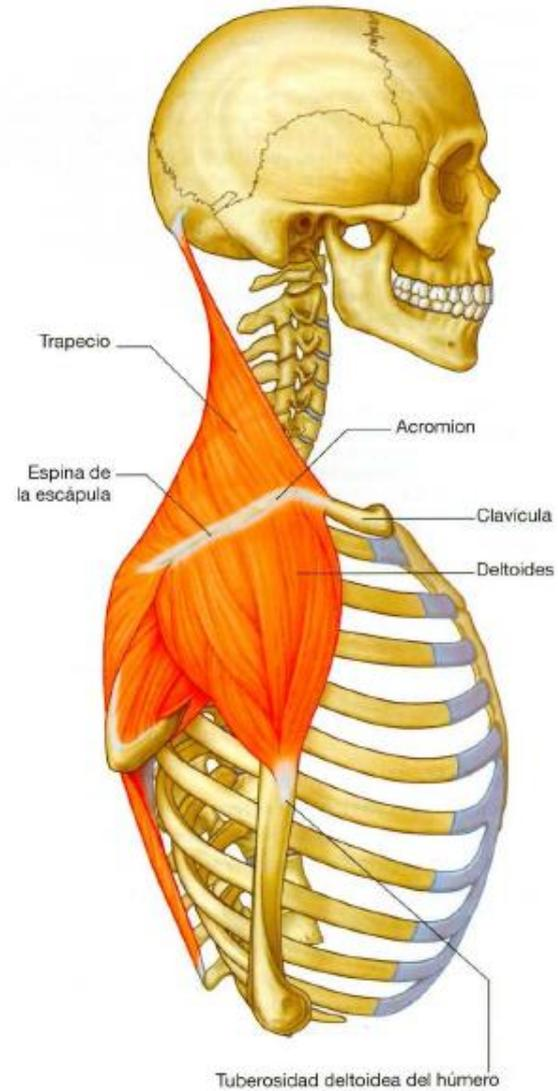

Coracobraquial

O: Proceso coracoides. (vértice)

I: Tercio medio de la cara medial del húmero.

A: Flexor y aductor de hombro.

