# Codo



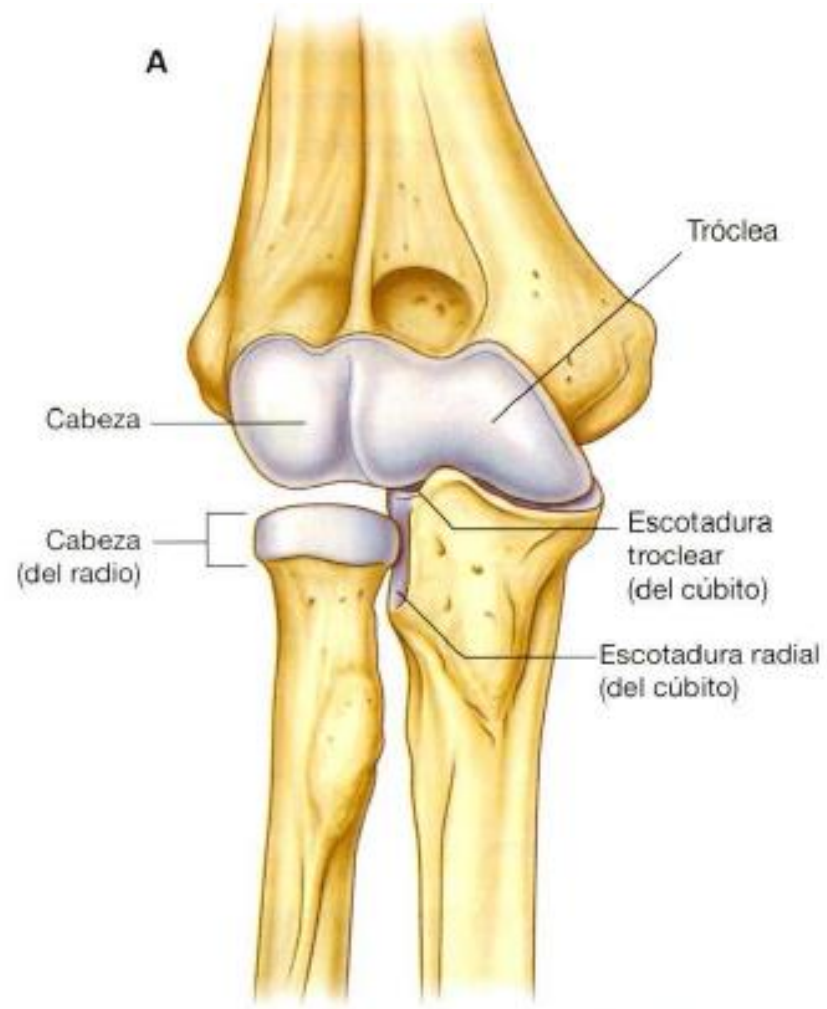

# Húmero, epífisis distal



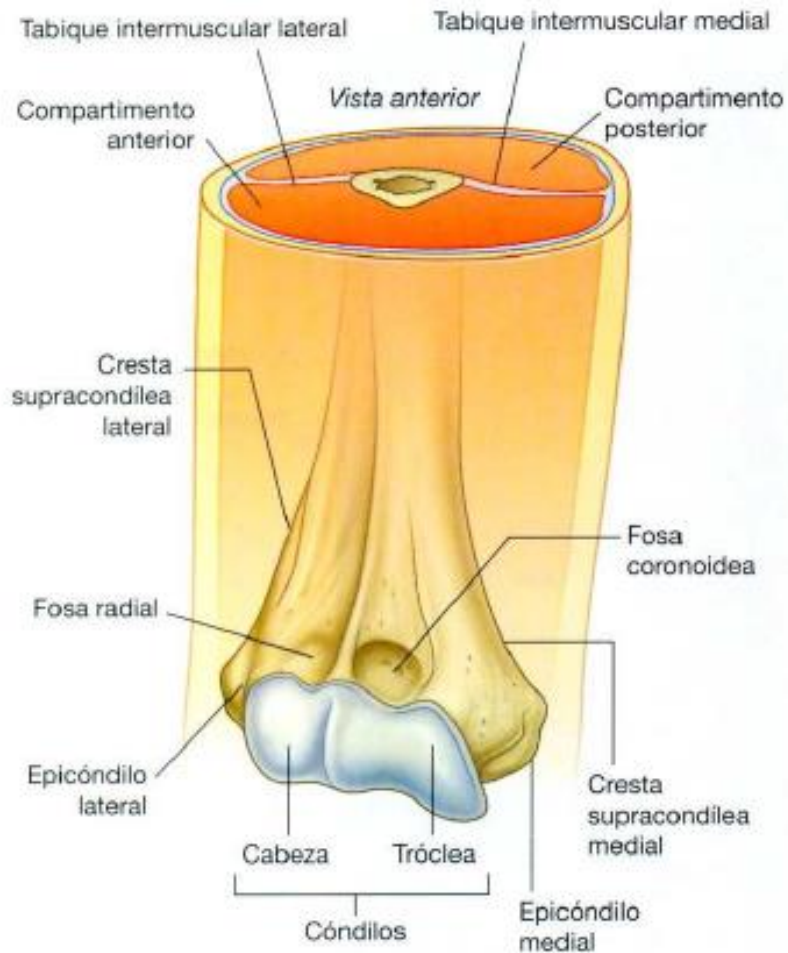

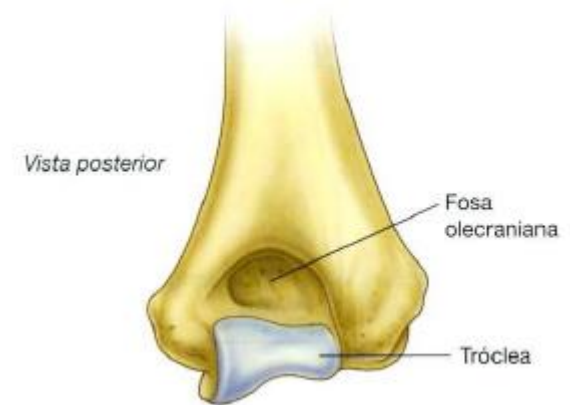

# Ulna



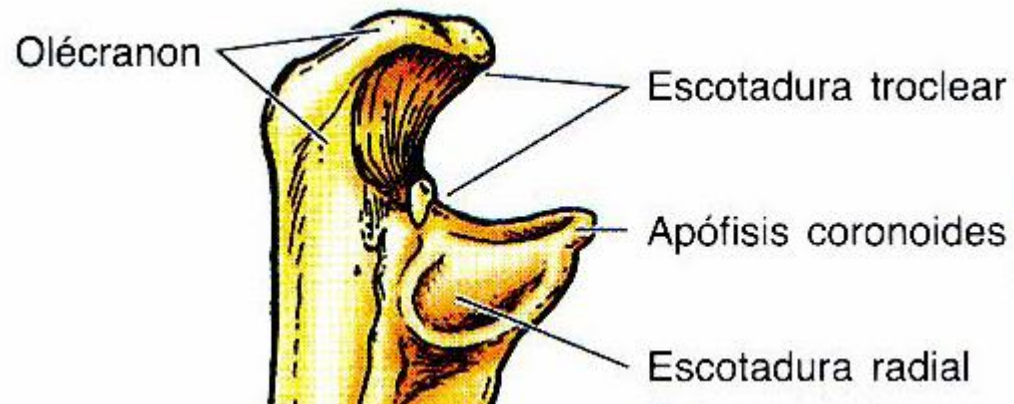

# Radio



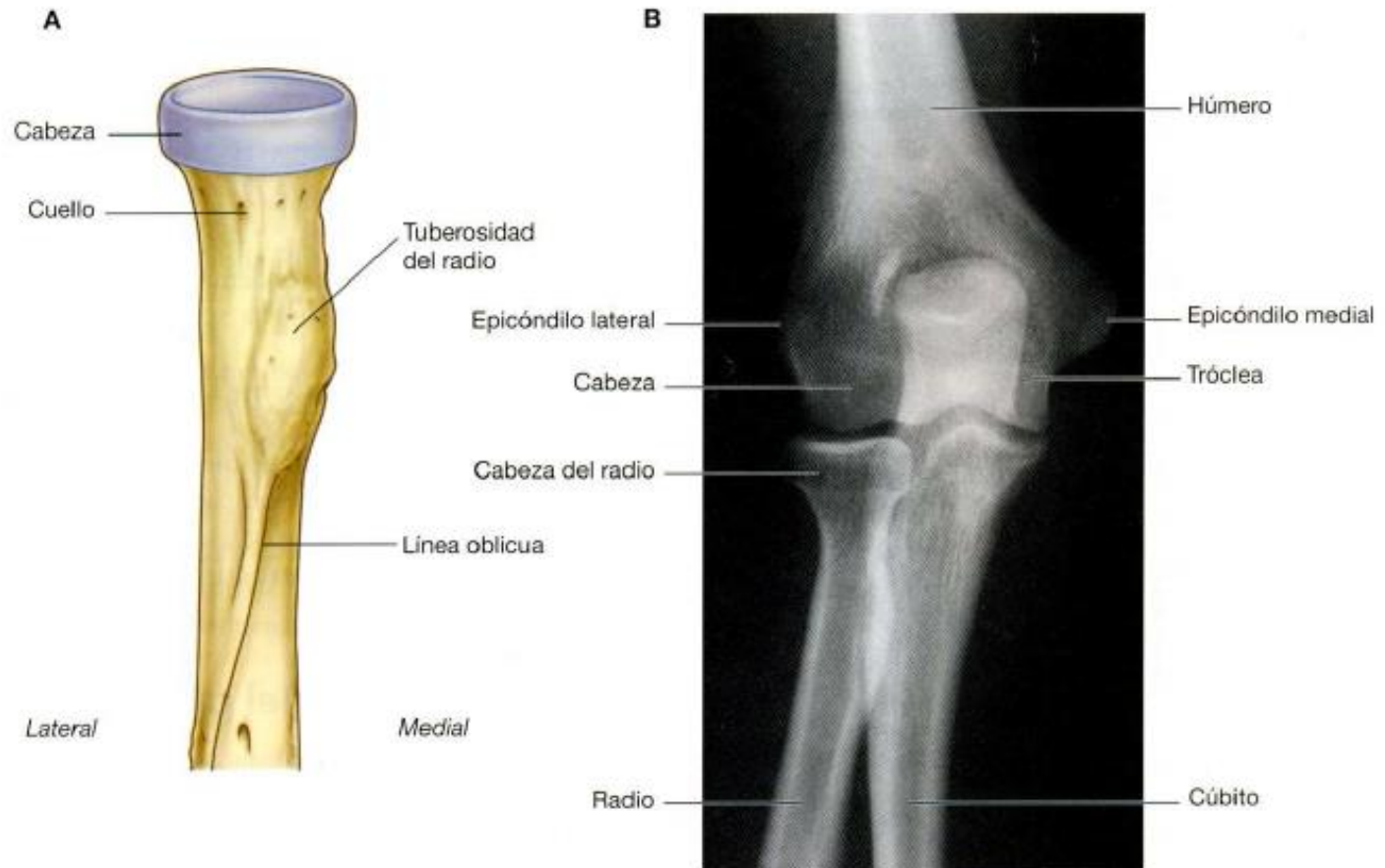

# Codo



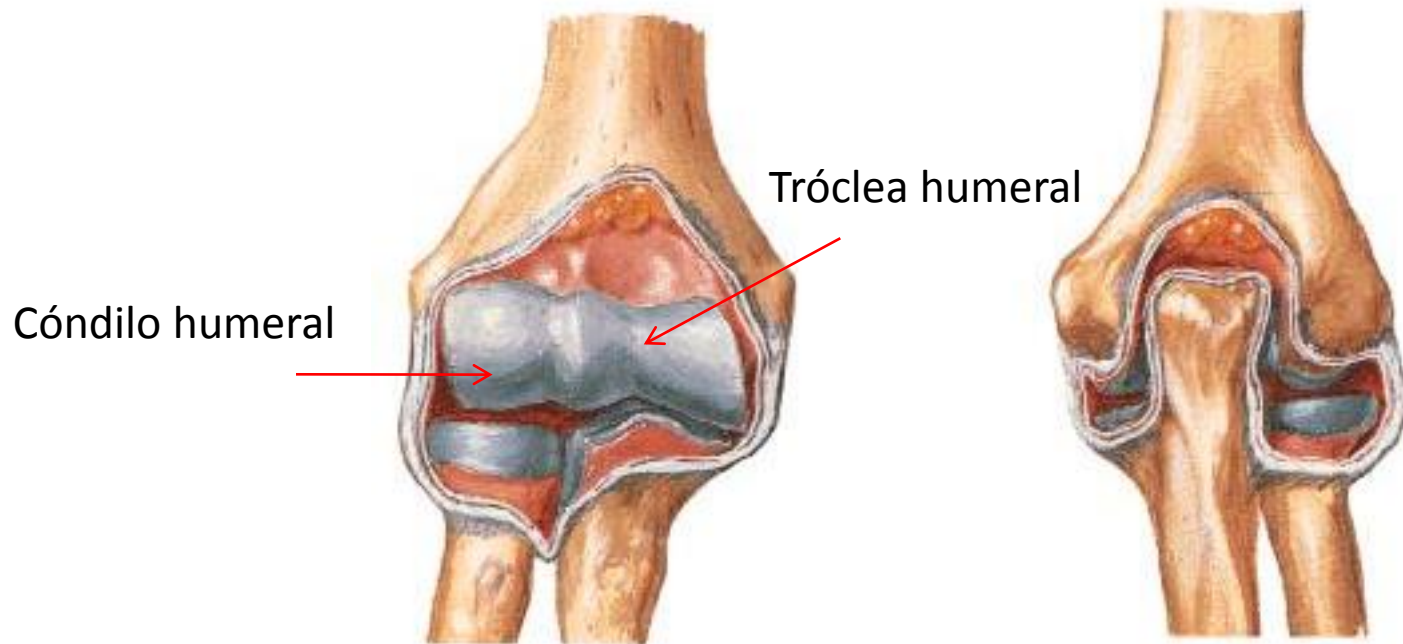

# Codo

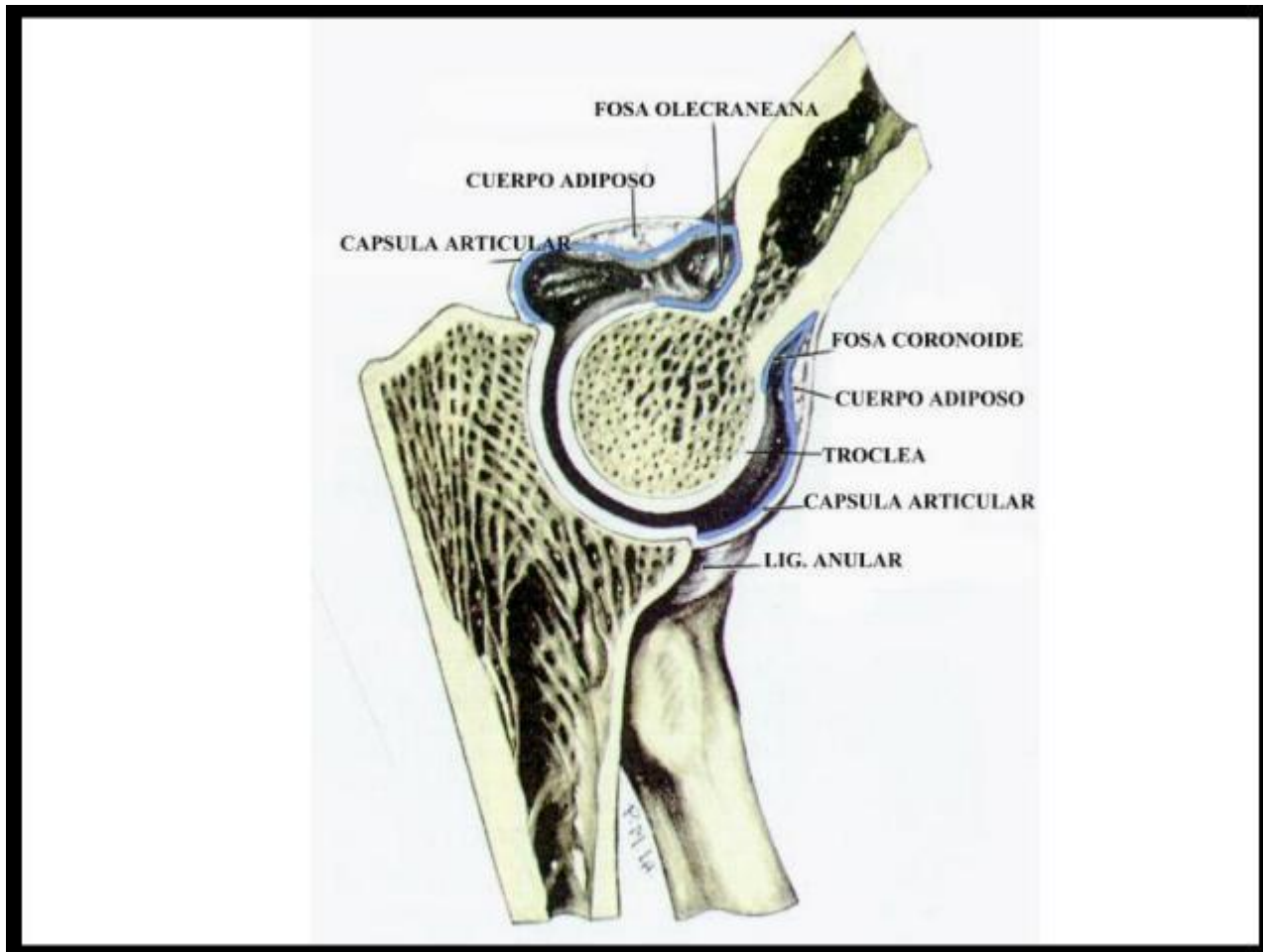

# Codo, ligamentos

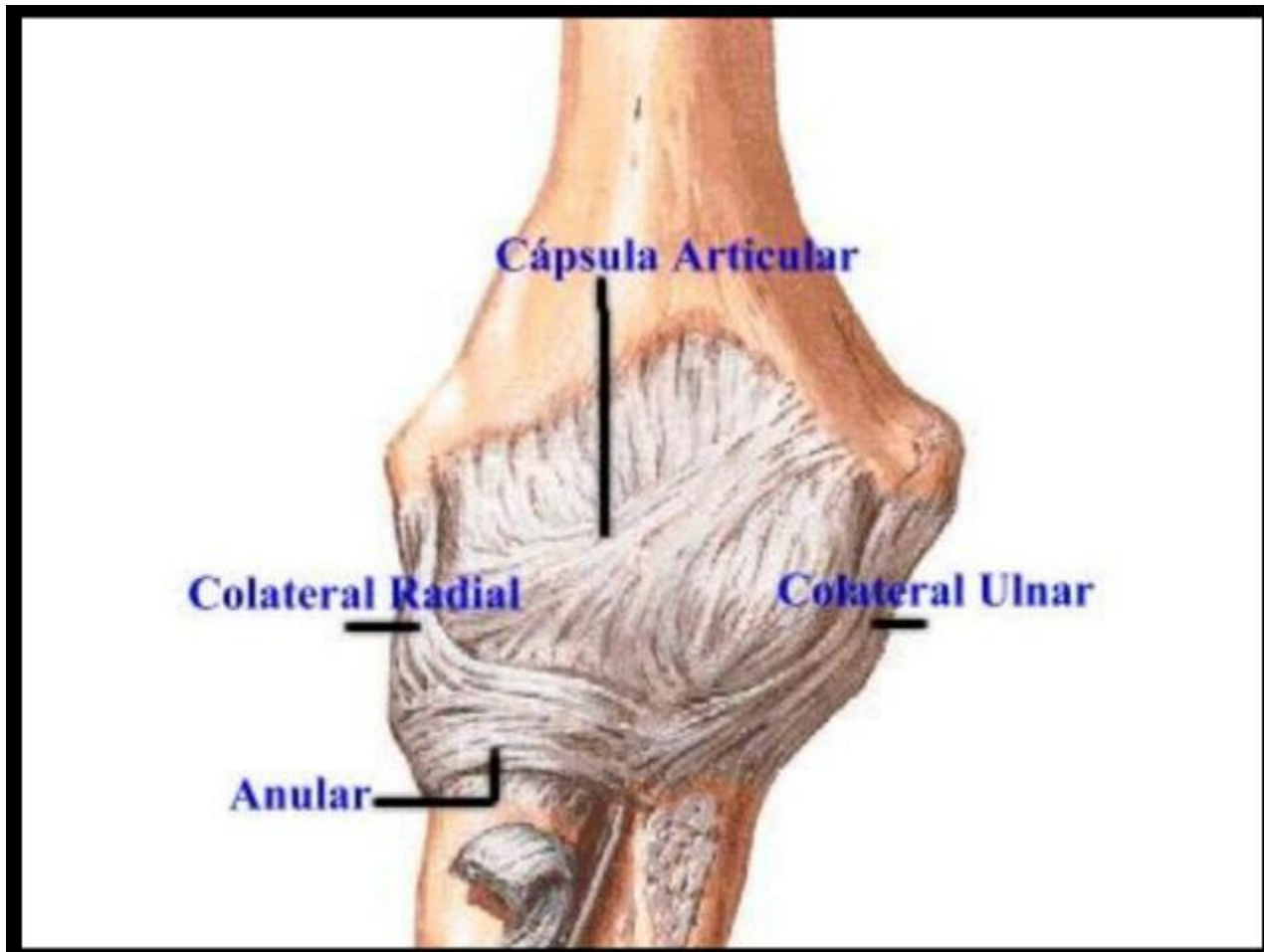

# Codo







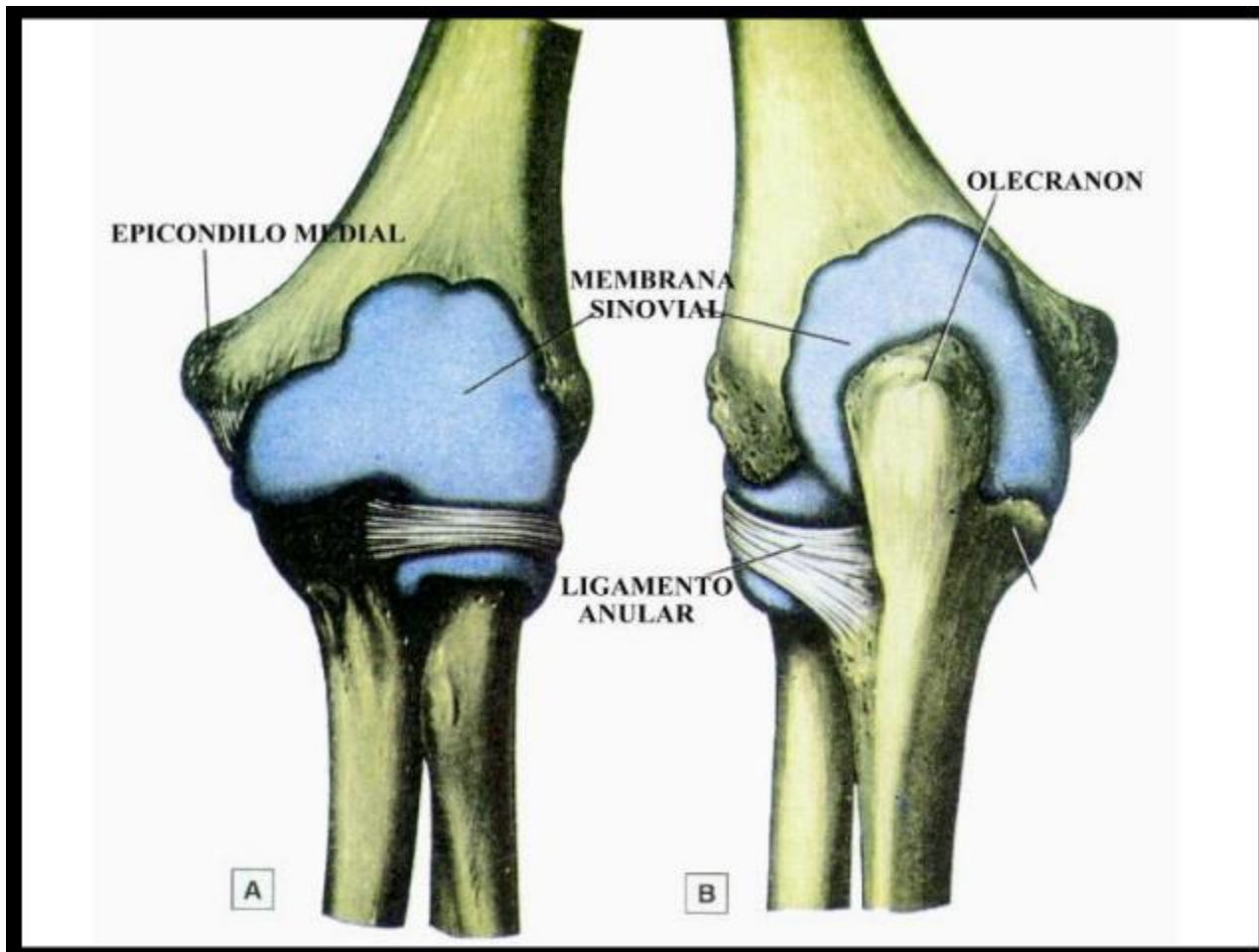

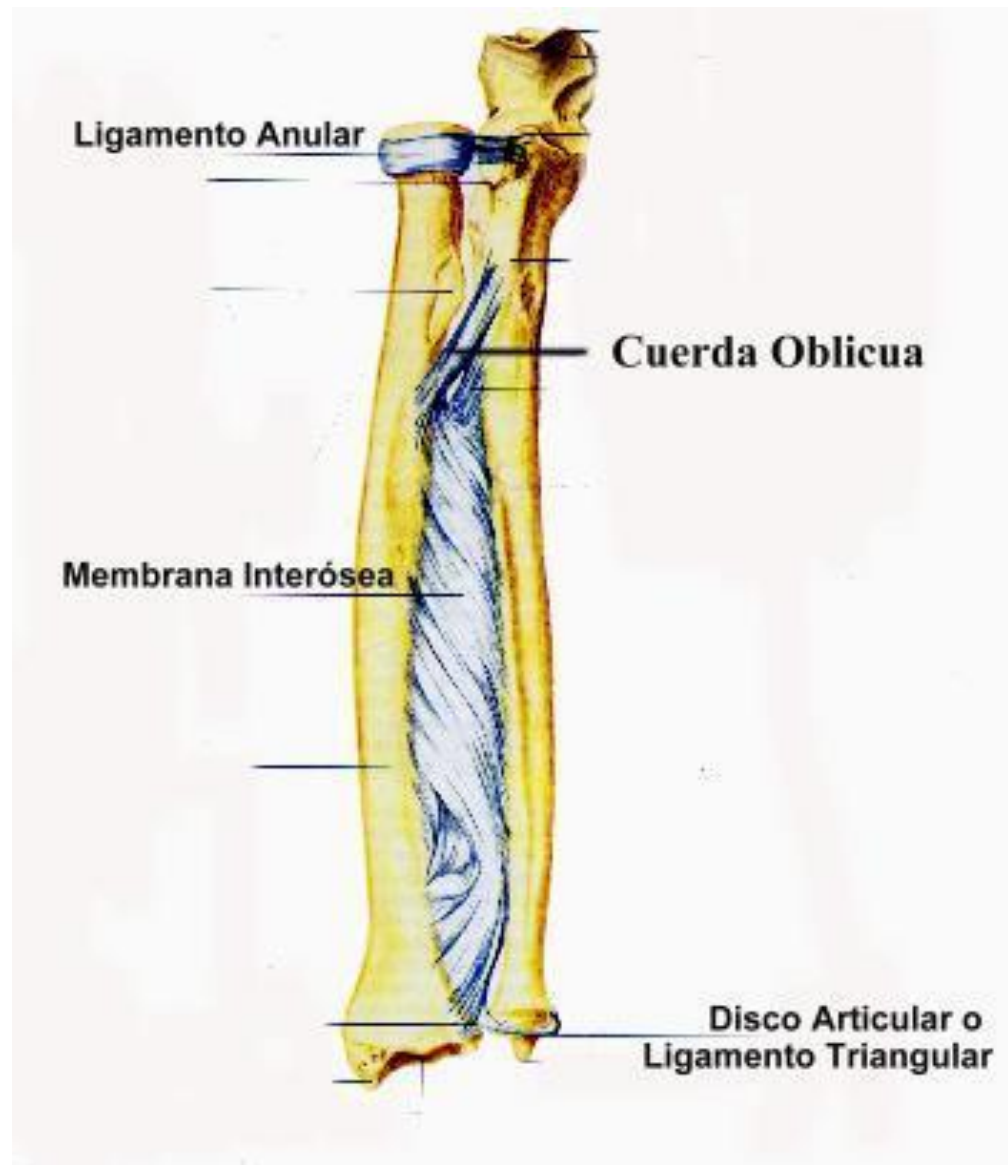

**B**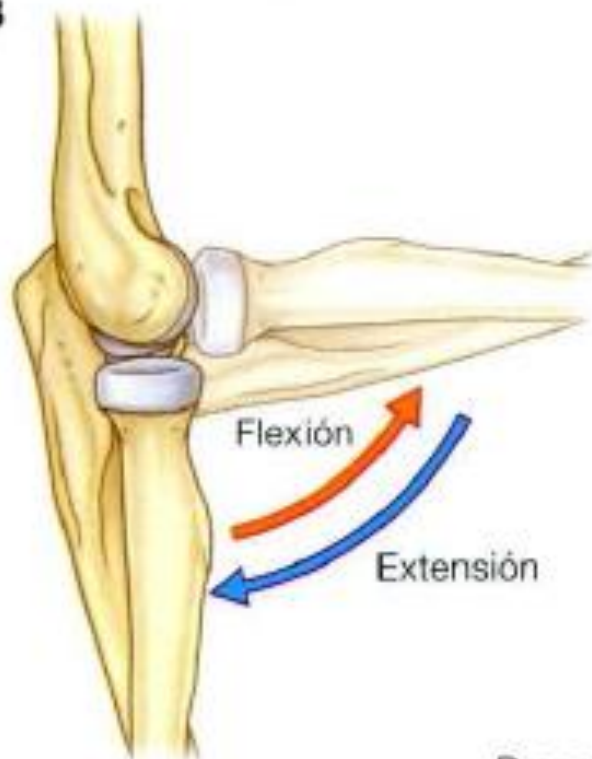 **C**

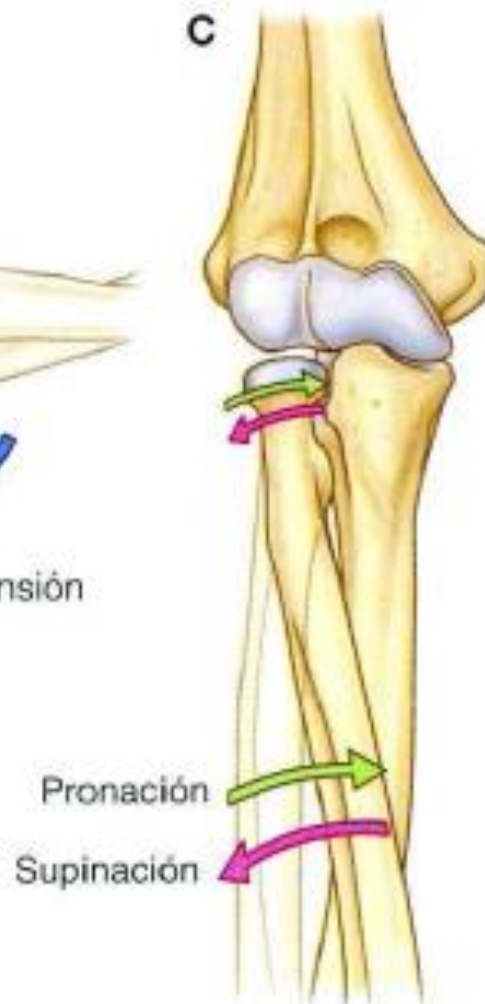

# Bíceps braquial

O: Cabeza corta, proceso coracoides de la escápula.

Cabeza larga, tubérculo supraglenoideo de la escápula.

I: Tuberosidad del radio. (y por intermedio de la aponeurosis bicipital en la fascia del antebrazo)

A: Flexor de codo, supinador del antebrazo y flexor del hombro (cabeza corta).



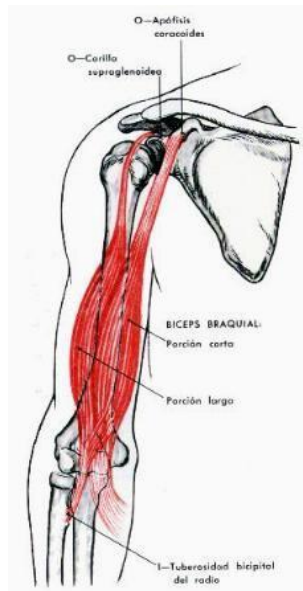

# Braquial

O: Mitad inferior de la cara anterior del húmero.

(anteromedial y anterolateral)

I: Tuberosidad de la ulna.

A: Flexor de codo.



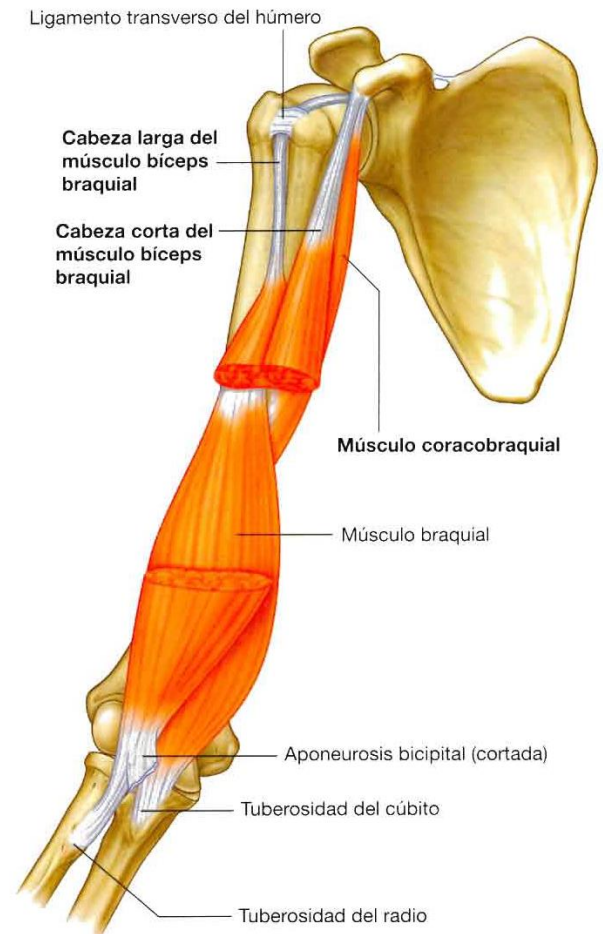

# Tríceps braquial

O: Cabeza larga, tubérculo infraglenoideo de la escápula.

Cabeza lateral y medial, cara posterior del húmero.

I: Olécranon (cara superior)

A: Extensor del codo y extensor del hombro (cabeza larga).





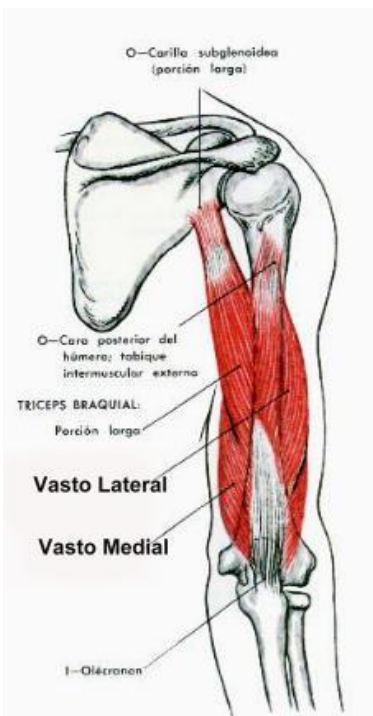

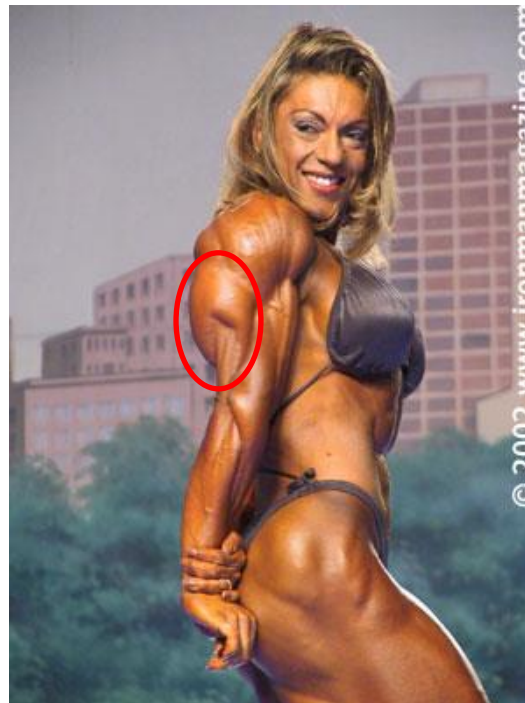

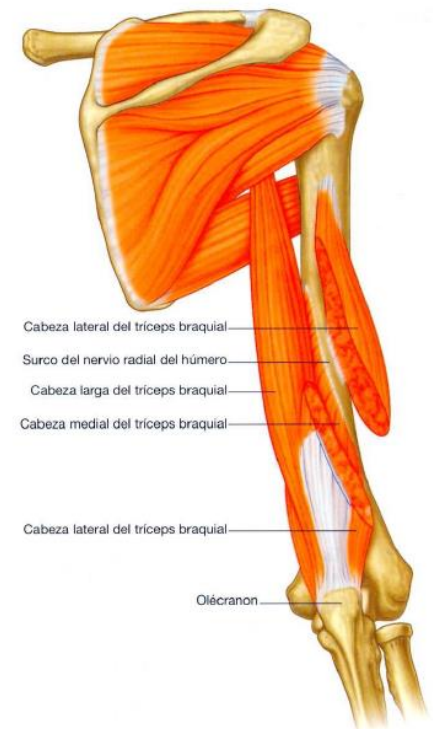

# Tríceps braquial

